Nous n'avons pas trouvé de cadre nosologiques associant certaines anomalies osseuses des mains et atteinte pulmonaire

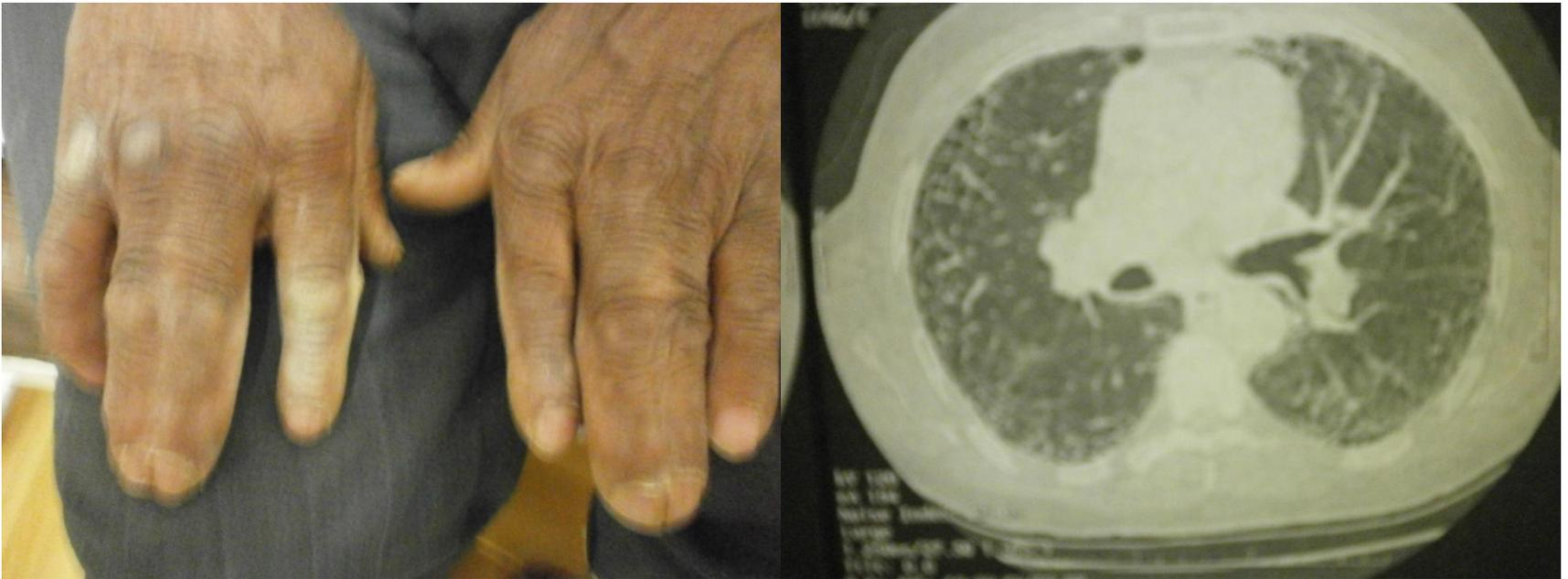

Fibrose pulmonaire associé a une fusion du 3éme et quatrième doigts

AMOR S ...35ANS toux et dyspnée d'effort ..a été mis ss Prednisone 10 mg



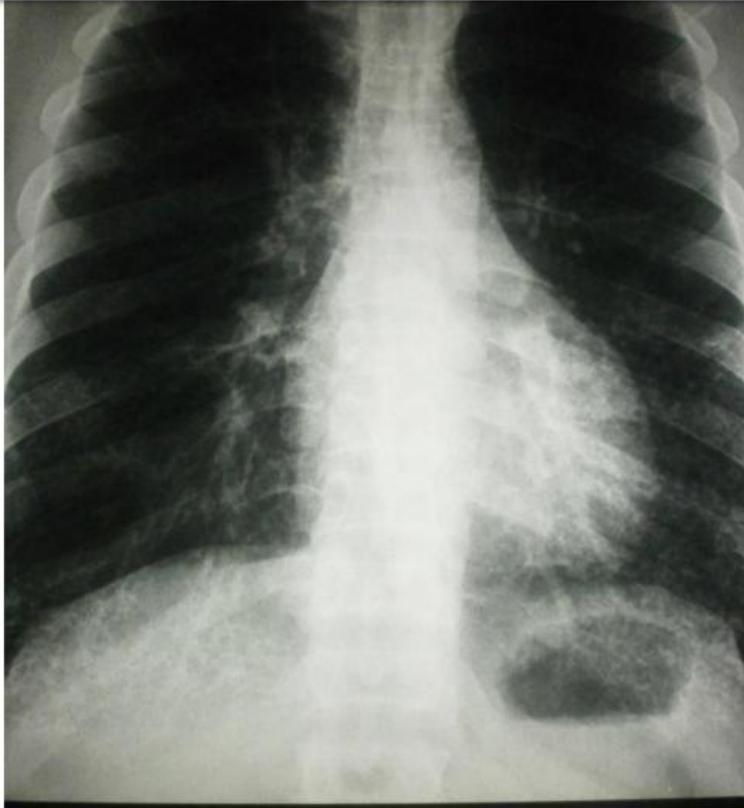

**Syndrôme interstielle aux
2 bases ,sans
rétraction.Nid d'abeilles**



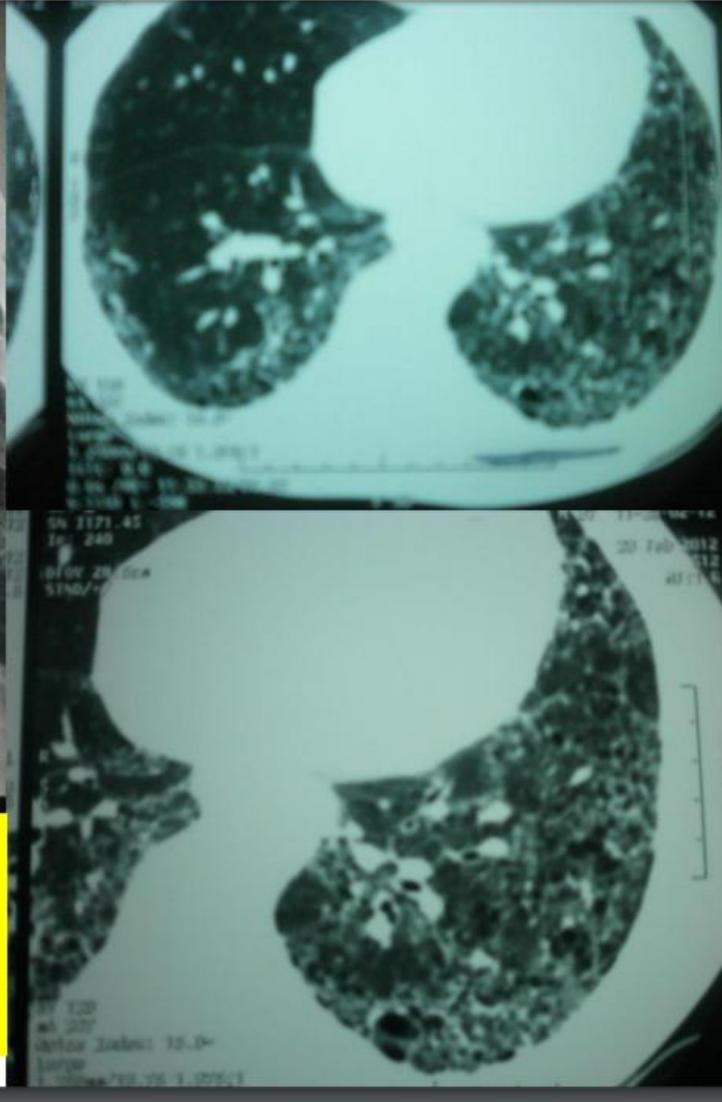

**Hippocratism digitale non expliqué par l'insuffisance respiratoire ($PO_2=75\text{mmHg}$)
Dysmorphisme (familiale: 2 Sœurs atteints; 2 Sœurs et 2 frères non atteints)**



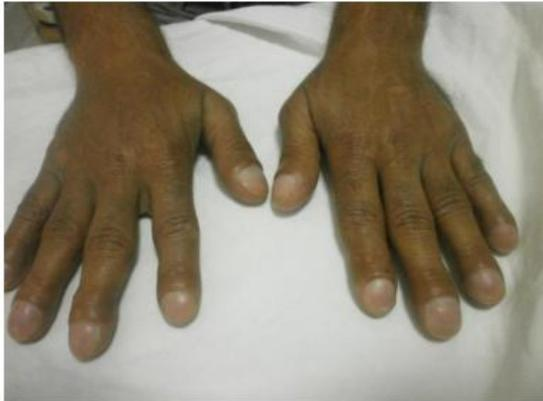

Genou varum - Jambes court et arqués -
Petite taille - Disparition lordose
dorsolombaire



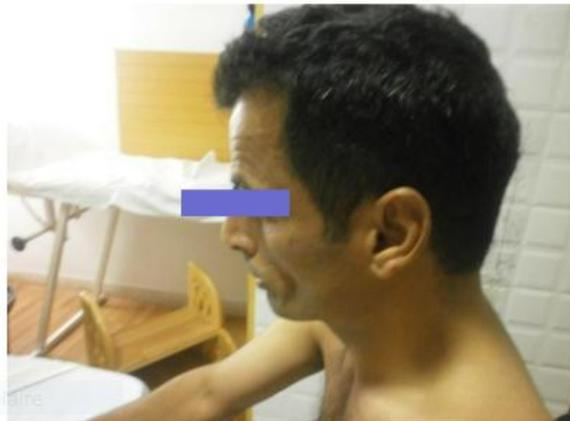

Front large en avant. Hypotrophie des
pommettes et de la mâchoire inférieure

Morphotype... Achondroplasie ??

Se transmet selon un caractère dominant autosomique.

- Elle est caractérisée par une petite taille avec des membres courts, une hyperlordose, des mains courtes, une macrocéphalie et un front haut avec une ensellure nasale marquée. Ce désordre est responsable d'un déficit de taille assez sévère et de déformations squelettiques modérées, hyperlordose, *genu varum*

Les maladies associées et les complications

- Crâniosynostoses
- Cyphoscoliose
- Intolérance au glucose
- Nanisme
- Nanisme/Nain
- Sténose de la Canal lombaire
- **Syndrome d'apnées obstructives du sommeil**
Enfant
- Anomalies de main